



## Demande d'analyse PRELEVEMENTS SENOLOGIQUES

CYTOLOGIE ET BIOPSIE A L'AIGUILLE FINE

### IDENTIFICATION PATIENT

(étiquette ou remplir tous les champs)

Nom : .....  
Prénom : .....  
Date de naissance : .....  
Sexe : ☐ Féminin ☐ Masculin  
Adresse : .....  
NISS : .....  
Code Mutuelle : .....

ETIQUETTE DU PATIENT

### MEDECIN PRESCRIPTEUR

(cachet + signature)

### MEDECIN(S) A INFORMER

### PRELEVEMENT(S) (remplir tous les champs)

Date : .....

Heure : .....

☐ URGENT

### MODE DE PRÉLÈVEMENT

☐ Cytologie ☐ Biopsie Tru-Cut ☐ B STX ☐ MX ☐ IRM ☐ US ☐ Diamètre de l'aiguille : .....  
☐ Autre : .....

### LOCALISATION

☐ Sein droit ☐ Sein gauche ☐ Ganglion ☐ N ☐ 1 ☐ 2 ☐ 3 (STAVROS)  
☐ Axillaire ☐ Rétro-aréolaire ☐ QSE ☐ QSI ☐ QIE ☐ QII ☐ UQS ☐ UQI ☐ EI ☐ EE  
Rayon horaire : ..... Distance mamelon : .....

### LESION

☐ Masse ☐ Désorganisation architecturale ☐ Assymétrie Glandulaire ☐ Micro-calcifications  
☐ Non Masse ☐ Autre : .....

### TAILLE DE LA LESION

☐ Mammographie : ..... ☐ Echographie : ..... ☐ IRM : .....

### Bi-RADS

☐ 3 ☐ 4 ☐ 5

### NOMBRE DE BIOPSIES REALISEES

..... ☐ Exérèse complète lésion

### Si MICRO-CALCIFICATIONS

✓ Nombre total de carottes avec micro-calcifications : ☐ 1/3 ☐ 2/3 ☐ Pas de résidu  
✓ Nombre de micro-calcifications : ☐ > 20 ☐ < 20

### CLIP EN PLACE

☐ OUI ☐ NON ☐ Noir de carbone

### CADRE RESERVE AU LABORATOIRE

N° EXAMEN : .....

Nombre de prélèvements : .....

## IDENTIFICATION DES PRELEVEMENTS ET REMARQUES (antécédents, etc.)

## CLINIQUE / ECHOGRAPHIE



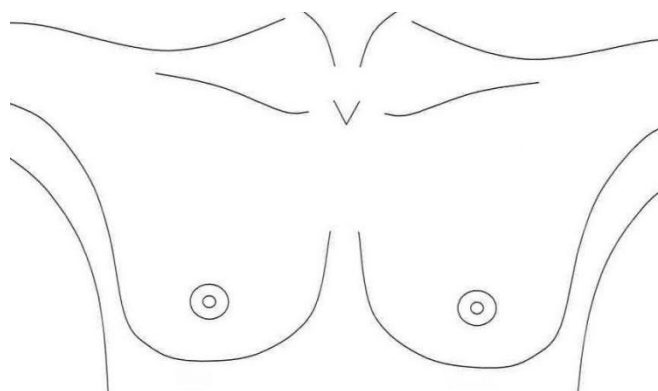

DROIT

GAUCHE

## MAMMOGRAPHIE



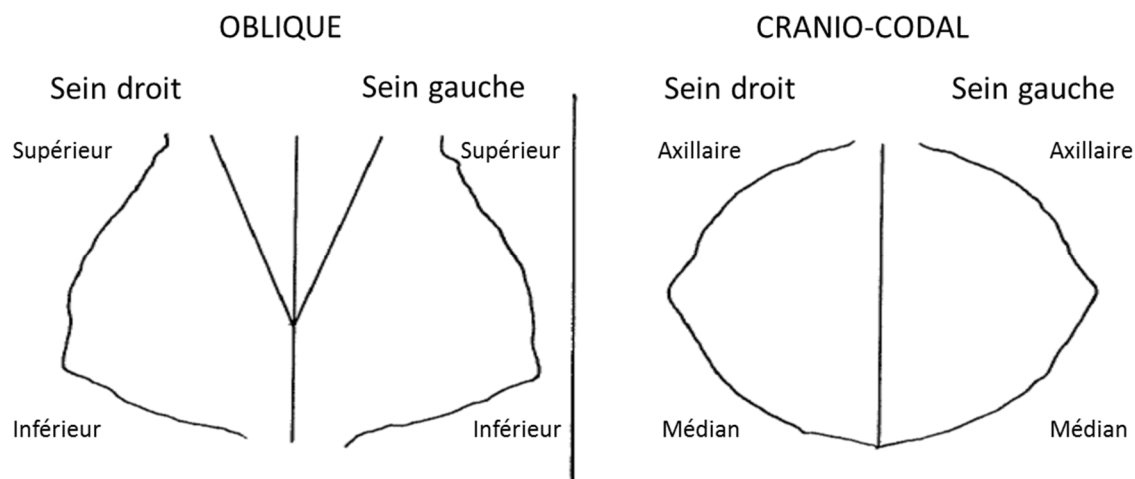

\* STAVROS classification :

Normal = N

« + » : Lymph node with a maximum size of cortical thickness of 3 mm with regular capsular thickening.

« ++ » : Lymph node with irregular capsular thickening (with notches) or with regular capsular thickening end cortical thickness greater than 3 mm in size.

« +++ » : Complete loss of lymph node structure : irregular cortex or absence of lymph node hilum.

Normal or « + » Lymph nodes were considered nonsuspicious

« ++ » and « +++ » Lymph nodes were considered suspicious